

УЛЬТРАЗВУКОВОЕ ИССЛЕДОВАНИЕ ЩИТОВИДНОЙ ЖЕЛЕЗЫ

ФИО _____ Возраст _____ Дата обследования _____

www.drHazhan.com

Hazhan@doctor.com



Объем	Линейные размеры			Объем доли	Объем общий	
	п-з, мм	ширина, мм	длина, мм	см ³	см ³	
Правая доля						
Левая доля						
Перешеек						
Контуры						
Эхогенность						
Структура						
Особенности:						



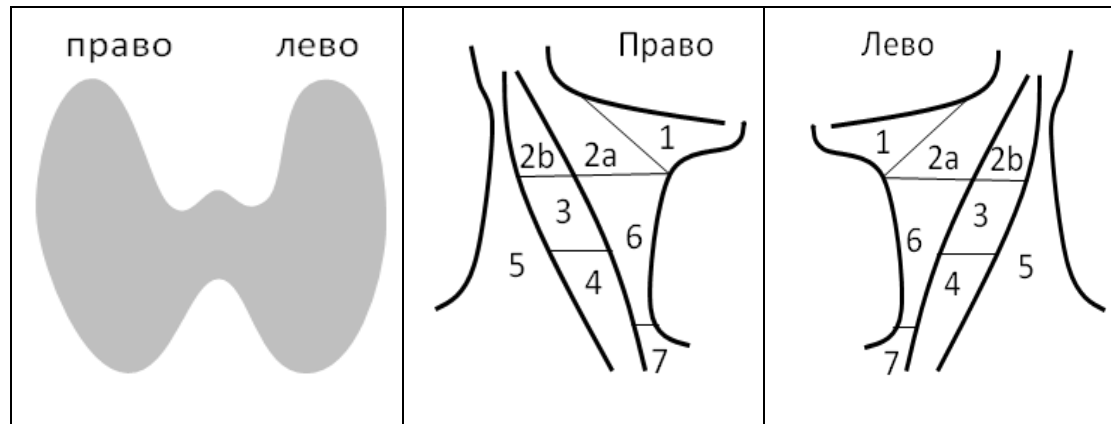

Очаговые образования (нет/да)			
Узловые образования	Номер узла/очага		
	№ 1	№ 2	№ 3
Размеры (см)			
Объем (см ³)			
Локализация			
Форма			
Контуры			
Эхогенность			
Структура			
Особенности:			

Регионарные лимфатические узлы (нет/да)				
Локализация	Справа		Слева	
	Размеры, мм	Эхоструктура	Размеры, мм	Эхоструктура
Югулярные				
верхняя треть				
средняя треть				
нижняя треть				
Паратрахеальные				
Загрудинные				
Особенности:				

Заключение:

Врач _____